BAB III

KERANGKA TEORI, KERANGKA KONSEP DAN HIPOTESIS

3.1 Kerangka Teori



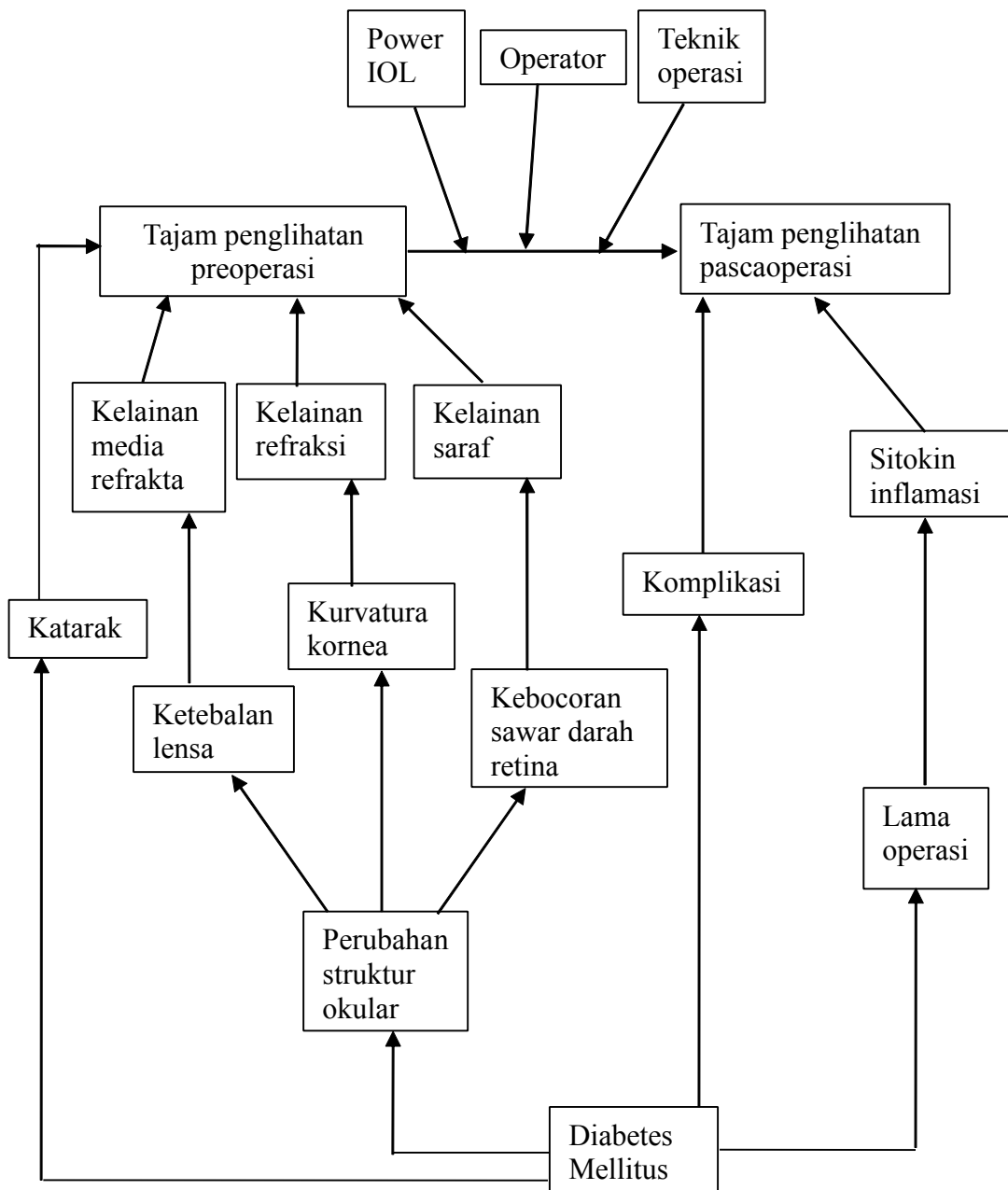

Gambar 2. Kerangka teori

3.2 Kerangka Konsep



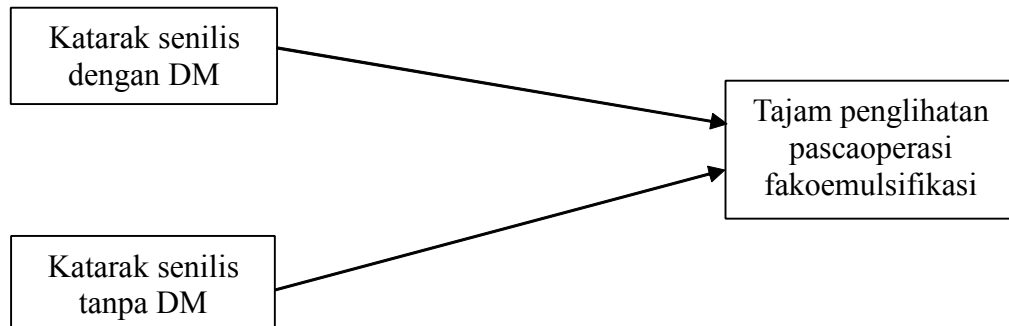

Gambar 3. Kerangka konsep

3.3 Hipotesis

Terdapat perbedaan tajam penglihatan pascaoperasi fakoemulsifikasi pada pasien katarak senilis dengan Diabetes Melitus dan tanpa Diabetes Melitus.